



...going one step further



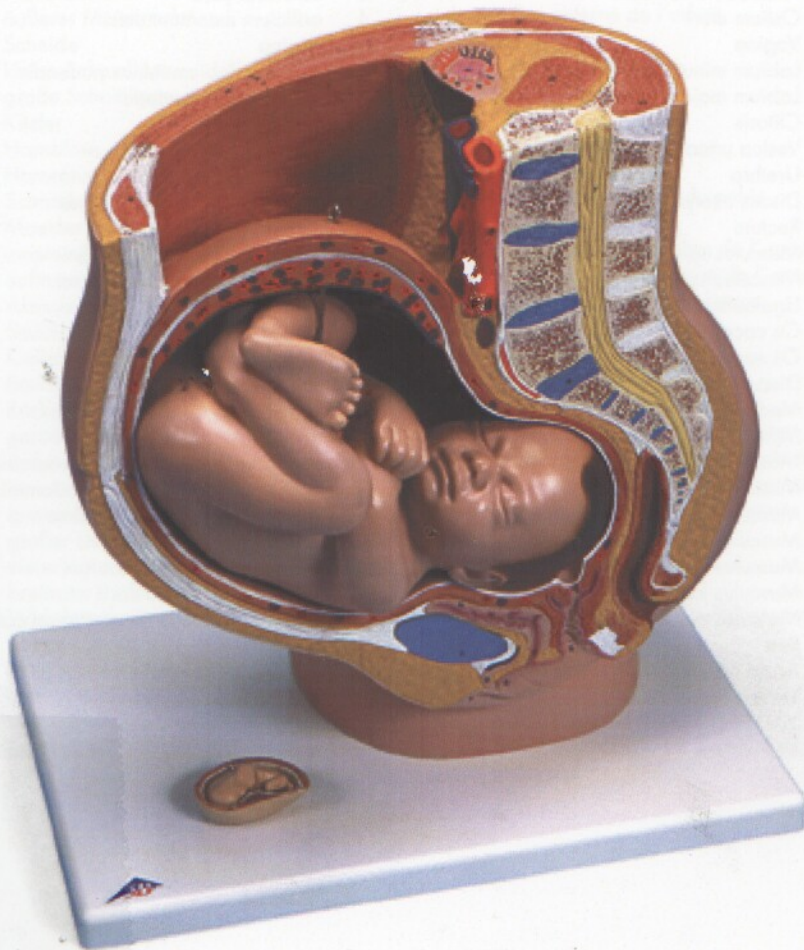

AV
MT
00020

L20

Latin

AN
MT
00020

English

Pregnancy Pelvis Uterus and Fetus in the 9th month of Pregnancy

1	Uterus	1	uterus
2	Placenta	2	placenta
3	Funiculus umbilicalis	3	umbilical cord
4	Ostium uteri	4	orificium externum uteri
5	Vagina	5	vagina
6	Labium minus pudendi	6	nympha, labium minus pudendi
7	Labium majus pudendi	7	labium majus pudendi
8	Clitoris	8	clitorus
9	Vesica urinaria	9	urinary bladder
10	Urethra	10	urethra
11	Discus interpubicus, symphysis pubica	11	cartilage disc of pubic bone
12	Rectum	12	rectum
12a	Musculus sphincter ani internus	12a	interior muscle sphincter ani
12b	Musculus sphincter ani externus	12b	exterior muscle sphincter ani
13	Ligamentum anococcygeum	13	ligament of the anus coccyx
14	Os coccygis	14	coccyx
15	Os sacrum	15	os sacrum
16	Discus intervertebralis	16	intervertebral disc
17	Medulla spinalis	17	myel (spinal cord)
18	Musculus rectus abdominis	18	muscle rectus abdominis
19a	Musculus obliquus externus abdominis	19a	muscle obliquus externus abdominis
19b	Musculus obliquus internus abdominis	19b	muscle obliquus internus abdominis
19c	Musculus transversus abdominis	19c	muscle transversus abdominis
20	Musculus psoas major	20	great lumbar muscle
21	Musculus quadratus lumborum	21	muscle quadratus lumborum
22	Musculus latissimus dorsi	22	musculus latissimus dorsi
23	Musculus erector spinae	23	erection muscle of the vertebral column
24	Ren	24	kidney
25	Aorta abdominalis	25	abdominal aorta
26	Vena cava inferior	26	inferior vena cava
		27	Comparative model: uterus and embryo in the 3rd month of pregnancy

XI-114821

Schwangerschafts- becken

Uterus mit Foetus im 9. Schwangerschaftsmonat

- 1 Gebärmutter
- 2 Mutterkuchen
- 3 Nabelschnur
- 4 äußerer Muttermund
- 5 Scheide
- 6 kleine Schamlippe
- 7 große Schamlippe
- 8 Kitzler
- 9 Harnblase
- 10 Harnröhre
- 11 Schambeinknorpelplatte
- 12 Mastdarm
- 12a innerer Afterschließmuskel
- 12b äußerer Afterschließmuskel
- 13 Aftersteißbeinband
- 14 Steißbein
- 15 Kreuzbein
- 16 Bandscheibe
- 17 Rückenmark
- 18 gerader Bauschmuskel
- 19a äußerer schräger Bauschmuskel
- 19b innerer schräger Bauschmuskel
- 19c querer Bauschmuskel
- 20 großer Lendenmuskel
- 21 viereckiger Lendenmuskel
- 22 breitester Rückenmuskel
- 23 Wirbelsäulen-Streckmuskel
- 24 Niere
- 25 Bauchschlagader
- 26 untere Hohlvene
- 27 Vergleichsmodell:
Uterus und Embryo im 3. Schwanger-
schaftsmonat

Bassin en Grossesse

Utérus et Foetus en 9ème mois de la Grossesse

- 1 utérus
- 2 placenta
- 3 cordon ombilical
- 4 orifice externe de l'utérus
- 5 vagin
- 6 nymphes, petite lèvre
- 7 grande lèvre
- 8 clitoris
- 9 vessie
- 10 urètre
- 11 cartilage du plateau du pubis
- 12 rectum
- 12a muscle sphincter interne de l'anus
- 12b muscle sphincter externe de l'anus
- 13 ligament du coccyx de l'anus
- 14 coccyx
- 15 sacrum
- 16 disque intervertébral
- 17 moelle épinière
- 18 muscle grand droit de l'abdomen
- 19a muscle grand oblique de l'abdomen
- 19b muscle petit oblique de l'abdomen
- 19c muscle transverse de l'abdomen
- 20 grand muscle des lombes
- 21 muscle carré des lombes
- 22 muscle grand dorsal
- 23 muscle d'érection de la colonne vertébrale
- 24 rein
- 25 aorte abdominale
- 26 veine cave inférieure
- 27 modèle comparable:
utérus et embryon au 3ème mois de la
grossesse